

1 ANTECEDENTES PATOLOGICO

| | | | | | | | | | |
|--------------------|---------------------------|--------------|-----------|-----------------------|-------------------|------------------|--------------------|------------------|------------|
| NOMBRES | Paredes Guato Rosa Amelia | | CEDULA | 1801354133 | EDAD | 61 | NACION | ECUADOR | |
| DIRECCION HABITUAL | Chambiato. | | PROVINCIA | Tungurahua | CANTON | Felipe | AFILIADA MEDIVALLE | NO | |
| OCCUPACION | QQ. DD. | SEXO | M | GENERO | M | ESTADO CIVIL | Viuda | INSTRUCCION | 7 |
| 08/08/1951 | 1310811959. | DISCAPACIDAD | NO | TIPO | NO | TELEFONO CELULAR | 0989788357 | Telf CONVENCIONA | - |
| RELIGION | Catolico. | LATERALIDAD | Derecha | EN CASO DE EMERGENCIA | Elsa Guato (Hija) | | | Telf | 0995327029 |

2 ANTECEDENTES PATOLOGICO

| | |
|----------|--------------------------|
| APP: | Epilepsia (C. Volporico) |
| APQX: | No |
| APF: | No. |
| ALERGIAS | No |
| AGO | 68 P8 AOC0 HU: 8 |

3 EVOLUCIONES

| FECHA | HORA | EVOLUCION | PRESCRIPCION |
|------------|------|---|------------------------------|
| TA: | | pac. con generalizada | Rp. |
| FC: | | SA: puede en el suero | 1. Folicos Genuis |
| FR: | | do + lo a la respiracion | 2. Sps de Pura |
| T: | | en la tr. general | 3. Metilprednisolona 280 y |
| SPO2: | | CP ORA pulso arterial | IV (1/2.) |
| | | CP HU. distribuido en las piernas | 4. Ceftriaxona 2gr IV (1/7). |
| | | med. Ext: med. | 5. Ceftriaxona 2gr IV STAT |
| | | | 6. Folicos 200g IV STAT |
| | | log ERS (UOTI) | 7. Enoxaprima 60g SC |
| | | TAC CORAS-5. | 8. Kloraleno 60g STAT |
| | | | 9. Aspirina 300g. VO 1/5 |
| | | | 10. Celecoxib 20g VO B15 |
| | | | 11. Prednisona 15g VO 10:00 |
| | | | 12. Oxiprenol 20g VO |
| | | | 13. Folicos 250g VO |
| | | | 14. med. ext. |
| 11/02/2021 | | Tesopio Respiratoria | |
| Fe 58.1p- | | Paciente se encuentra con O2 por nasal | |
| FR 26rp- | | nasal a burbujas FiO2 0.24% tranquila | |
| TA 106/51 | | y colaboradora. Suspira de conciencia | |
| TAM 52 | | y sueña. Refiere que cocina en la | |
| Sat 92 | | durante la caminata de su vida | |
| | | • TAC: infarto bilateral (C. Ados) | |
| | | • Auscultación: murmullos vesiculares disminuidos | |
| | | en bases pulmonares, en presencia de crepitos | |

Dr. Andrés Paredes Rosales
C.I. 134848911
Reg. Med. 2005-2018-2005383

Parades Rosa.

3 EVOLUCIÓN

| FECHA | HORA | EVOLUCION | PRESCRIPCION |
|------------|------|---|---|
| | | <p>Tórax: ensanchado, simétrico, poca expansión en caja torácica, presencia de tejidos adiposos y impide expansión</p> <p>Mecánica Respiratoria: mala, poca ventilación respiratoria superficial, patrón respiratorio costal superior, uso de músculos accesorios en inspiración.</p> <p>• Disnea 3-4 escala MAC</p> <p>• Tos: breves raras, a ratos, no productiva</p> | <p>• Indicaciones</p> <p>Oxígeno al 2 litros en flujo continuo</p> |
| 15/02/2021 | | MC: Control | <p>1 Medula para</p> <p>1 Signo de al</p> <p>2 Prednisona 10 mg cada 12 h</p> <p>1 Rinsar 10 mg cada 12 h</p> |
| 17/02/2021 | | <p>TA: 100/70</p> <p>FC: 66</p> <p>PR: 23</p> <p>Sat 90%</p> <p>T₂ 36.5</p> <p>CF: Oliguria</p> <p>CP: Conservar</p> | |
| 25/02/2021 | | <p>MC: Control</p> <p>1 FA: Poca de nudo renal en zona de su cuadro clínico. Pobre. Insomnio, Molestia, general</p> <p>CF: Insulto onetodo dehidratado. Mucosa húmeda repentinamente</p> <p>OF: Hiperemia</p> <p>CP: Conservar</p> | <p>1 Medula para</p> <p>1 Signo de al</p> <p>1 Medula para</p> <p>1 Kit de ut y min</p> <p>1 Novedade</p> |
| 27/02/2021 | | <p>TA: 120/58</p> <p>FC: 71 x'</p> <p>FR: 21 x'</p> <p>T₂ 37.1°C</p> <p>SPO2 91%</p> <p>JD: Control general</p> | <p>1 Medula para</p> <p>1 Signo de al</p> <p>1 Medula para</p> <p>1 Kit de ut y min</p> <p>1 Novedade</p> |

Md. Diego Mosquera
 MÉDICO GENERAL
 Reg. N° 1005 - 2018 - 1983653

Md. Diego Mosquera
 MÉDICO GENERAL
 Reg. N° 1005 - 2018 - 1983653

Dirección: Matriz Pelileo
Av. 22 de Julio y García Moreno
Edif. Platinum Altos de la Fiscalía General
Telf: 032-831-777 / 0998-551-760

Dirección: Patate
Av. Hilario Torres y Marcial Soría
Una cuadra bajo la Empresa Eléctrica
Telf: 032-570-189 / 0992-362-704

Dirección: Huambato
Av. Juan Montalvo y 10 de Agosto
Telf: 032-864-173 / 0998-551-760

www.medinlabcuador.com / medinlabglobohemat.com

1 / 1

Fecha lunes 08/febrero/2021 (17:20)

Paciente PAREDES GUATO ROSA AMELIA

Análisis 19268 **Sexo** Femenino **Edad** 61 AÑOS **Ref.:**

Médico MINISTERIO DE SALUD PUBLICA **Uni.:**

| PRUEBA | RESULTADO | UNIDAD | VALOR DE REFERENCIA |
|---|-----------|----------|--|
| <u>HEMOSTASIA Y COAGULACION</u> | | | |
| T. Protrombina (TP) Método: Foto-óptico | 12.36 | segundos | 10.4 - 14.1 |
| INR | 1.0 | | Pacientes sin anticoagulantes: 1.0 - 1.5 Pacientes con anticoagulantes: 2.0 - 3.5 |
| T. de Tromboplastina Parcial (TTP) Método: Foto-óptico | 32.28 | segundos | 23.4 - 36.2 |

Validado por Lcda. Diana Carolina Barrera Guevara

GAMV 08/feb/2021 19:02

SERVICIO DE TOMOGRAFIA.

PACIENTE: PAREDES ROSA

lunes, 08 de febrero de 2021.

REFIERE:

TOMOGRAFIA AXIAL COMPUTADA DE TORAX SIMPLE

Se realizan cortes axiales simples desde ápices pulmonares a bases con ventana mediastino y pulmonar encontrando:

Siluetta cardiaca aumentada de tamaño (cardiomegalia grado II).

No hay evidencia de hipertrofia ganglionar.

Se observa infiltrado en vidrio deslustrado y retículo acinar subpleural bilateral con tendencia a la consolidación (40-50%).

Engrosamiento de la trama bronco vascular difusa.

Columna dorsal con cambios degenerativos.

Ángulos cardio y costo frénicos libres.

Conclusión.

Neumonía viral en fase de consolidación.

Co-rads 5.

Atentamente.

DR. EDWIN RAMOS.
Radiología.

Resonancia Magnetica Digital 1.5

Tecnología HD live



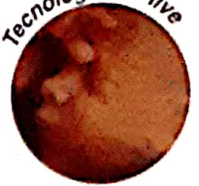

Voluson E10



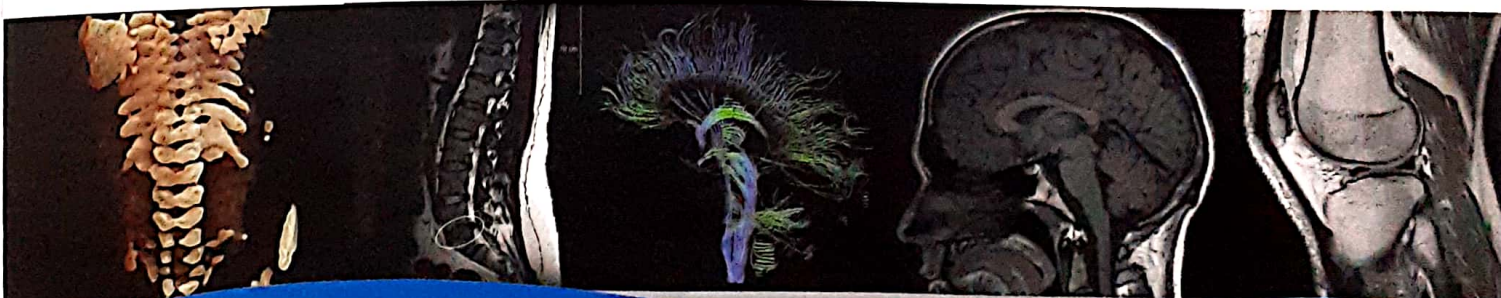

🕒 Lunes A Sabados 8h00 - 19h00

📍 Av. Juan Velasco y vía Olmedo
(en la parte Superior del Hospital Pelileo)

☎ 099 4812 968
☎ 099 3824 526

Pelileo - Tungurahua
Ecuador

REPORTE DE LABORATORIO

ID ORDEN: 184220



Paciente: PAREDES GUATO ROSA AMELIA

Edad: 61 Años 5 Meses

Sexo: Femenino

Doc. Id: 1801354133

Fecha de ingreso: 10/02/2021 8:58

Fecha Impresión: 10/02/2021 15:22

Dr. (a) OJEDA ANDRES

Escanee el código QR para verificar la validez de este resultado

| Examen | Resultado | Unidades | Referencia |
|--------|-----------|----------|------------|
|--------|-----------|----------|------------|

HEMATOLOGIA

BIOMETRIA HEMATICA

| | | | |
|------------------------------|-------|---------|---------------|
| LEUCOCITOS | 7.65 | 10e3/μL | 4.50 - 10.00 |
| FORMULA LEUCOCITARIA | | | |
| NEUTROFILOS% | 87.2 | % | 34.0 - 70.0 |
| LINFOCITOS | 9.8 | % | 27.0 - 64.0 |
| MONOCITOS% | 3 | % | 0-8 |
| EOSINOFILOS% | 0 | % | 0-2 |
| BASOFILOS | 0 | % | 0 - 3 |
| NEUTROFILOS # | 6.67 | 10e3/μL | 2.0 - 7.0 |
| LINFOCITOS # | 0.75 | 10e3/μL | 1.0 - 5.8 |
| MONOCITOS | 0.23 | 10e3/μL | 0.2 - 4.8 |
| ERITROCITOS | 5.78 | 10e6/μL | 4.00 - 5.00 |
| HEMOGLOBINA | 15 | g/dL | 12.00 - 16.00 |
| HEMATOCRITO | 47.5 | % | 34.00 - 47.00 |
| VOL. CORPUSCULAR MEDIO | 82.1 | fL | 80 - 100 |
| HGB. CORPUSCULAR MEDIA | 26 | pg | 25.1 - 37 |
| CONC. HGB. CORPUSCULAR MEDIA | 31.6 | g/dL | 28 - 36 |
| RDW-CV | 14.4 | % | 8.1 - 17.0 |
| RDW-SD | 41 | fL | 37.0 - 54.0 |
| PLAQUETAS | 199 | 10e3/μL | 150 - 400 |
| PDW | 10.4 | fL | 6.5 - 12.0 |
| PCT | 16.6 | % | 9.0 - 17.0 |
| | 0.207 | % | 0.108 - 0.282 |

FORMULA LEUCOCITARIA MANUAL

SEGMENTADOS: 84 %

LINFOCITOS: 13 %

MONOCITOS: 3 %

Validado por: CHRYSTIAM DAVID ULLSCO TUI

MARCADORES CARDIACOS

Lourdes Tabares R.
Responsable Técnico

Movilab Sur
LABORATORIO CLINICO
Dra. Lourdes Tabares
BIOQUIMICA FARMACEUTICA
MSP L1 F129 No. 527
TEL: 03 3 700 131

REPORTE DE LABORATORIO

ID ORDEN: **184220**



Paciente: **PAREDES GUATO ROSA AMELIA**

Edad: **61 Años 5 Meses**

Sexo: **Femenino**

Doc. Id: **1801354133**

Fecha de ingreso: **10/02/2021 8:58**

Fecha Impresión: **10/02/2021 15:22**

Dr. (a) **OJEDA ANDRES**

Escanee el código QR para verificar la validez de este resultado

| Examen | Resultado | Unidades | Referencia |
|----------|---------------------|----------|------------|
| DIMERO D | 358 | ng/mL | Hasta 500 |
| Método: | Quimioluminiscencia | | |

Validado por: CHRYSTIAM DAVID ULLSCO TUI

www.movilab.com.ec

Lourdes Tabares R.
Responsable Técnico

Dra. Lourdes Tabares
BIOQUÍMICA FARMACÉUTICA
Médica Generalista

Paradinas

HCTO : 48 ✓

HB : 15.3 ✓

Leuk : 6.000 ✓

Seg : 52 ✓

mon : 2 ✓

Glucose ayuno : 90.2 ✓

Urea : 21.2 ✓

Creatinina : 0.61 ✓

Diario P.