INFORME COLPOSCOPICO:

NOMBRE: MARIA ISABEL
APELLIDOS: PONCE WITT
EDAD: 39AÑOS
FECHA: 13/6/2022

GESTAS: 1 ABORTOS: 1 PARTOS: 0 FUM: 03/06/2023
CITOLOGIA VAGINAL 03/2022 ASCUS (REFERENCIA VERBAL)
BIOLOGIA MOLECULAR: (+) PARA OTRAS CEPAS DE ALTO RIESGO (REFERENCIA VERBAL).

TFNO : 0989745998 CI : 1713736542

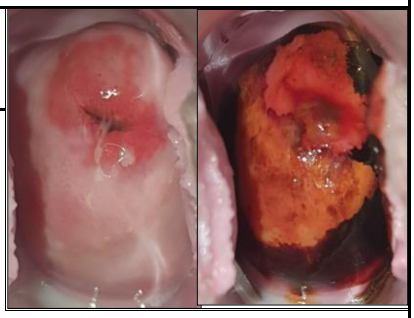

COLPOSCOPIA:

ADECUADA
X **NO ADECUADA:** X **CON UN COMPONENTE ENDOCERVICAL PARCIALMENTE VISIBLE.**
UNION ESCAMOCOLUMNAR, TOTALMENTE VISIBLE.
CON UN COMPONENTE ENDOCERVICAL NO TOTALMENTE VISIBLE.

OTROS:

COLPOSCOPIA:

NORMAL
X **CAMBIOS MENORES**
CAMBIOS MAYORES

X **EPITELIO ACETOBLANCO** ☐ TENUE X DENSO
QUE APARECE RAPIDO Y SE DESAPARECE LENTO
X **CAMBIO ACETOBLANCO DEBIL, QUE APARECE TARDE Y DESAPARECE PRONTO**
GLANDULAR : ACETOBLANCO DENSO SOBRE EPITELIO COLUMNAR
IMAGEN DE BLANCO SOBRE BLANCO (BORDE INTERNO)

LOCALIZACION
EXTENSION X **‹25%**
25-50%
50-75%
›75%

☐ MOSAICO ☐ FINO ☐ GRUESO
☐ PUNTEADO ☐ FINO ☐ GRUESO
☐ VASOS SINUOSOS ☐ STOPS ☐ HORQUILLA ☐ BRUSCO CAMBIO ☐ SACACORCHOS
☐ VASOS DE DISTINTO CALIBRE ☐ DILATACIONES

SUGESTIVA DE CARCINOMA INVASIVO

☐ ULCERACION OTRO
BORDES ☐ IRREGULAR ☐ REGULAR
SITUACION ☐ CENTRAL ☐ PERIFERICA
ELEVACION ☐ PLANO ☐ SOBREELEVADO

LUGOL (TEST SCHILLER)

YODO POSITIVO
YODO PARCIALMENTE NEGATIVO
X **YODO NEGATIVO (SCHILLER POSITIVO ENTRE 5-7 Y A LAS 12)**

TOMA DE BIOPSIA
X **SI** NO
A LAS 6 Y A LAS 9

CONCLUSION:

COLPOSCOPÍA NO ADECUADA CON ZONA DE TRANSFORMACION PARCIALMENTE VISIBLE, ACETOBLANCO A LAS 9 Y A LAS 12
SCHILLER POSITIVO ENTRE 5 Y 7, Y A LAS 12, SE TOMA BIOPSIA HORA 9 Y HORA 6.

IMPRESIÓN DIAGNOSTICA:

CERVICITIS

HPV

INFORMADO POR:

DRA. VERONICA VILLAMAR
COD: 1001814209